



POTVRZENÍ O RTG VYŠETŘENÍ NA DYSPLAZII LOKETNÍCH KLOUBŮ

CERTIFICATE OF RADIOLOGICAL ELBOW DYSPLASIA EXAMINATION



Pes/Dog Plemeno/Breed: **Rhodéský ridgeback**
Pohlaví/Sex: **Pes / Male** Datum narození/Date of birth: **01.04.2021**
Jméno a chovatelská stanice/ Name and breed station: **Asante Obi Patron of Sunshine**
Plemenná kniha/ Studbook: **ČLP** Číslo zápisu/Registration nr.: **RR/1131**
Tetovací číslo, čip/ Tattoo, chip nr.: **941000024990176** Barva/Color: **červená pšenice, krátká**
Chovatelský klub/ Kennel club: **Chrn**
Majitel/Owner: **Jméno/Name: Timanová Martina**
Adresa/Address: Neukončena 395, 725 29 Petřkovice E-mail: **martina.timanova@gmail.com**

Souhlasím / I do **Nesouhlasím / Do not** s předáním výsledků vyšetření / agree with transmitting the results of the examination to

Vyšetření/ Examination Rentgenové snímky zhotoveny dne/X-Rays made on: **11.10.2022**
Jméno veterinárního lékaře-zhotovitele rtg snímků/ Name of veterinary surgeon submitting radiograph: **VETERINÁRNÍ UNIVERZITA BRNO**
Klinika chorob psů a koček **Klinika chorob psů a koček FVL**
Adresa/Address: Palackého třída 1946/1, 612 42 Brno **Oddělení zobrazovacích metod**
E-mail: fvl@vfu.cz **MVDr. Pavel PROKS, Ph.D.**

Potvrzují, že rentgenogram loketních kloubů psa označeného výše uvedenými identifikačními znaky zhotovený dne 11.10.2022 je v souladu s předpisy pro posuzování dysplazie loketních kloubů.

I certify that the radiograph relating to the dog identified above was taken on the following date 11.10.2022 and in conformity with the provisions of the Elbow Dysplasia Scheme - Procedure Notes.

VETERINÁRNÍ UNIVERZITA BRNO
 Klinika chorob psů a koček FVL
 Oddělení zobrazovacích metod
 MVDr. Pavel PROKS, Ph.D.

T. A.

Podpis a razítko veterinárního lékaře
 Veterinary Surgeon's Signature and stamp:

Podpis majitele
 Owner's Signature:

Vyhodnocení rtg snímku/Classification of radiographic evaluation

(Zakroužkujte příslušnou možnost/ Circle the relevant)

IEWG	Levá/left	<u>0</u>	1	2	3
	Pravá/right	<u>0</u>	1	2	3

- Klasifikace/ Classification :**
 0 = Bez příznaků dysplazie loketního kloubu / No signs of arthrosis
 1 = Mírné příznaky dysplazie loketního kloubu (osteofyty do velikosti 2 mm kdekoli v loket. kloubu) / Osteophyte formation of less than 2 mm anywhere in the elbow joint
 2 = Střední osteoartróza (osteofyty velikosti 2-5 mm kdekoli v loket. kloubu) / Osteophyte formation of 2 - 5 mm anywhere in the elbow joint
 3 = Těžká osteoartróza nebo primární léze (osteofyty větší než 5 mm kdekoli v loket. kloubu, nebo primární léze FCP, UAP, OCD a jiné) / Osteophyte formation of more than 5 mm anywhere in the elbow joint or primary lesions (FCP, UAP, OCD and other)

Tímto potvrzují, že stupeň hodnocení dysplazie loketních kloubů na základě posouzení rentgenogramu psa označeného výše uvedenými identifikačními znaky odpovídá klasifikačnímu schématu IEWG.

I hereby certify that the score of the radiograph submitted for the dog identified above was produced using the scoring criteria of the IEWG protocol.
 I hereby certify that the score of the radiograph submitted for the dog identified above was produced using the scoring criteria of the FCI protocol

Vyhodnocení bylo provedeno dne/ The evaluation was made on: **17.10.2022**
Ev. č. snímku/X-Ray nr.: **1409** **Kým/By:** **medipet@post.cz**
E-mail: **medipet@post.cz**

Veterinární klinika
 MEDIPET
 MUDr. J. ŠT. J. J.
 IČO: 252 22 222
 IČO: 252 22 222
 IČO: 252 22 222
 Podpis a razítko
 Signature and Stamp: 222 737, 802 716 839

Proti výsledku posouzení se můžete odvolat do 30 dní od doručení nálezu k předsedovi odvolací komise Klubu posuzovatelů dědičných ortopedických vad psů Komory veterinárních lékařů České republiky na adresu: Prof. MVDr. Alois Nečas, Ph.D., Veterinární a farmaceutická univerzita Brno, Palackého 1-3, 612 42 Brno.



POTVRZENÍ O RTG VYŠETŘENÍ NA DYSPLAZII KYČELNÍCH KLOUBŮ

CERTIFICATE OF RADIOLOGICAL HIP DYSPLASIA EXAMINATION



Pes/Dog Plemeno/Breed: **Rhodéský ridgeback**
Pohlaví/Sex: **Pes / Male** Datum narození/Date of birth: **01.04.2021**
Jméno a chovatelská stanice/Name and breed station: **Asante Obi Patron of Sunshine**
Plemenná kniha/ Studbook: **ČLP** Číslo zápisu/Registration nr.: **RR/1131**
Tetovací číslo, čip/Tattoo, chip nr.: **941000024990176** Barva/Color: **červená pšenice, krátká**
Chovatelský klub/Kennel club: **ČAKT**
Majitel/Owner: Jméno/Name: **Timanová Martina**
Adresa/Address: **Neukončená 395, 725 29 Petřkovice** E-mail: **martina.timanova@gmail.com**
 Souhlasím / I do **Nesouhlasím / Do not** s předáním výsledků vyšetření / agree with transmitting the results of the examination to

Vyšetření/ Examination Rentgenové snímky zhotoveny dne/X-Rays made on: **11.10.2022**
Jméno veterinárního lékaře-zhotovitele rtg snímku/Name of veterinary surgeon submitting radiograph:

Klinika chorob psů a koček
Adresa/Address: **Palackého třída 1946/1, 612 42 Brno** E-mail: **fvl@vfu.cz**
 VETERINÁRNÍ UNIVERZITA BRNO
 Klinika chorob psů a koček FVL
 Oddělení zobrazovacích metod
 MVDr. Pavel PROKS, Ph.D.

Potvrzuji, že rentgenogram kyčelních kloubů psa označeného výše uvedenými identifikačními znaky zhotovený dne 11.10.2022 je v souladu s předpisy pro posuzování dysplazie kyčelních kloubů.

I certify that the radiograph relating to the dog identified above was taken on the following date 11.10.2022 and in conformity with the provisions of the Hip Dysplasia Scheme Procedure Notes.

VETERINÁRNÍ UNIVERZITA BRNO
 Klinika chorob psů a koček FVL
 Oddělení zobrazovacích metod
 MVDr. Pavel PROKS, Ph.D.

Podpis a razítko veterinárního lékaře
 Veterinary Surgeon's Signature and stamp:

Podpis majitele
 Owner's Signature:

Hodnocení RTG snímku podle FCI/FCI classification of radiographic evaluation

(Zakroužkujte příslušnou možnost/ Circle the relevant)

Výsledné hodnocení RTG <i>Final evaluation</i>	Bez příznaků DKK <i>No signs of HD</i>	Hraniční stupeň DKK <i>Borderline HD</i>	Lehký stupeň DKK <i>Mild HD</i>	Střední stupeň DKK <i>Moderate HD</i>	Těžký stupeň DKK <i>Severe HD</i>
	A	B	C	D	E

Klasifikace/ Classification:

- A = Bez příznaků dysplazie kyčelního kloubu / No signs of Hip Dysplasia
- B = Téměř normální kyčelní kloub / Near normal hip joints
- C = Lehká dysplazie kyčelního kloubu / Mild Hip Dysplasia
- D = Střední dysplazie kyčelního kloubu / Moderate Hip Dysplasia
- E = Těžká dysplazie kyčelního kloubu / Severe Hip Dysplasia

Tímto potvrzuji, že stupeň hodnocení dysplazie kyčelních kloubů na základě posouzení rentgenogramu psa označeného výše

I hereby certify that the score of the radiograph submitted for the dog identified above was produced using the scoring criteria of the FCI protocol.

Výhodnocení bylo provedeno dne/ The evaluation was made on: **27.10.2022**

Ev. č. snímku/ X-Ray nr.: **1404**

Kým/By: **MVDr. Jiří Jahoda**

E-mail: **medipetapost.cz**

Veterinární klinika
 DIPET
 Podpis a razítko J. JAHODA
 Střední oddělení zobrazovacích metod
 Brno, ul. Palackého 1946/1, 612 42 Brno
 Tel: +420 542 222 731, 602 716 839

Proti výsledku posouzení se můžete odvolat do 30 dní od doručení nálezu k předsedovi odvolací komise Klubu posuzovatelů dědičných onemocnění psů a koček při Veterinárním lékařství České republiky na adresu: Prof. MVDr. Alois Nečas, Ph.D., Veterinární a farmaceutická univerzita Brno, Palackého 1 - 3, 612 42 Brno.



POTVRZENÍ O RTG VYŠETŘENÍ NA SPONDYLÓZU



CERTIFICATE OF RADIOLOGICAL SPONDYLOSIS EXAMINATION

Pes/Dog Plemeno/Breed: **Rhodéský ridgeback**
Pohlaví/Sex: Pes / Male **Datum narození/Date of birth:** 01.04.2021
Jméno a chovatelská stanice/Name and breed station: Asante Obj Patron of Sunshine
Plemenná kniha/ Studbook: ČLP **Číslo zápisu/Registration nr.:** RR/1131
Tetovací číslo, čip/Tattoo, chip nr.: , 941000024990176 **Barva/Color:** červená pšenice, krátká
Chovatelský klub/Kernel club: ČKRR
Majitel/Owner Jméno/Name: **Timanová Martina**
Adresa/Address: Neukončená 395, 725 29 Petřkovice , E-mail: **martina.timanova@gmail.com**
 Souhlasím / I do **Nesouhlasím / Do not** s předáním výsledků vyšetření / agree with transmitting the results of the examination to

Vyšetření/ Examination Rentgenové snímky zhotoveny dne/X-Rays made on: **11.10.2022**

Jméno veterinárního lékaře-zhotovitele rtg snímků/Name of veterinary surgeon submitting radiograph: MVDr. Pavel PROKS, Ph.D.

Klinika chorob psů a koček

Adresa/Address: Palackého třída 1946/1, 612 42, Brno

E-mail: **fvl@vfu.cz**

Potvrzuji, že rentgenogram na spondylózu psa označeného výše uvedenými identifikačními znaky zhotovený dne 11.10.2022 je v souladu s vnitřními předpisy KVL ČR a doporučením FCI pro posuzování spondylózy.

I certify that the radiograph relating to the dog identified above was taken on the following date 11.10.2022 and in conformity with the provisions of KVL ČR and recommendations of the FCI.

VETERINÁRNÍ UNIVERZITA BRNO
 Klinika chorob psů a koček FVL
 Oddělení zobrazovacích metod
 MVDr. Pavel PROKS, Ph.D.

Podpis a razítko veterinárního lékaře
 Veterinary Surgeon's Signature and stamp:

Podpis majitele
 Owner's Signature:

Vyhodnocení rtg snímku/Classification of radiographic evaluation (Zakroužkujte příslušnou možnost/ Circle the relevant)

Stupeň spondylózy/ The degree of spondylosis:	negativní no signs	lehký mild	střední moderate	těžký severe	velmi těžký very severe
	0	1	2	3	4

Zakresli do schématu /
Draw the diagram:



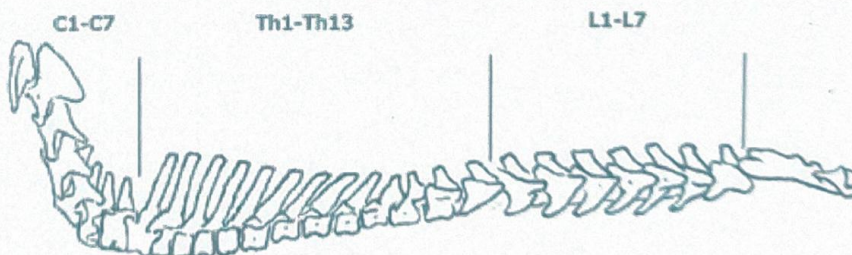

Tímto potvrzuji, že stupeň hodnocení spondylózy na základě posouzení rentgenogramu psa označeného výše uvedenými identifikačními znaky odpovídá klasifikačnímu schématu vnitřních předpisů KVL ČR a doporučení FCI.
 I hereby certify that the score of the radiograph submitted for the dog identified above was produced using the scoring criteria of provisions of KVL ČR and recommendations of the FCI.

Vyhodnocení bylo provedeno dne/The evaluation was made on: 27.10.2022

Ev. č. snímku/X-Ray nr.: 1404

Kým/By: MVDr. při jednání

E-mail: medipet@post.cz

Veterinární klinika
 MVDr. Pavel PROKS, Ph.D.
 Podpis a razítko
 MVDr. PROKS, Ph.D.
 KVL CH 3592
 KVS 395, 760 01 Zlín
 Signature 737, 802 716 839

Proti výsledku posouzení se můžete odvolat do 30 dní od doručení nálezů k předsedovi odvolací komise Klubu posuzovatelů dědičných ortopedických vad psů Komory veterinárních lékařů České republiky na adresu: Prof. MVDr. Alois Nečas, Ph.D., Veterinární a farmaceutická univerzita Brno, Palackého 1-3, 612 42 Brno.

